

C# 2 070103875-4 **HOSPITAL DE ESPECIALIDADES FF.AA. N° 1**
RESUMEN DE PEDIDOS

Fecha: 17-ENERO-2020

JOSE_LOPEZ

Página 1 de 1

H.C. : 97176 Paciente : PEREZ HERRERA WASHINGTON SALVADOR

Fecha Atencion 17-ENERO-2020 0:0:0

Situación Financiera: Militar Pasivo

PRESCRIPCION

CARDIOLOGIA-

DIETA BAJA EN SAL Y SIN FRITOS.

- ASA 100MG VO 2PM
 - CLOPIDOGREL 75 MG TOMAR UNA TABLETA 2PM
 - CARVEDILOL 12.5 MG TOMAR UNA TAB 7AM - 7PM
 - SIMVASTATINA 40MG VO 8PM
 - MONONITRATO DE ISOSORBIDE 20 MG TOMAR MEDIA TALETA A LAS 8 AM Y A LAS 2 PM
- CONTROL EN FECHA ASIGNADA

Próximo Turno Consulta Ext.	Fecha Hora	Turno #	Médico
TRAUMATOLOGIA Y ORTOPEdia	17/ABR/2020 12:15	14	TRAUMATOLOGIA C7-ALVAREZ-M-SUPERIO
CARDIOLOGIA	16/JUN/2020 08:48	5	CARDIOLOGIA C4-DR. LOPEZ J.
Próximo Turno Procedimiento	Hora Agenda	Turno #	Descripción

TURNOS

Acuda a la cita 30 minutos antes

Si no va a asistir por favor llamar al telefono
3968300 ext. 1245

SR.USUARIO:

- Si usted es afiliado al ISSFA o Dependiente debe acercarse directamente al Consultorio.
- Si es Conscripto, Aspirante a Oficial y Tropa acercase a Crédito y Cobranzas.
- Los pedidos de cambio de turno se podran hacer con 72 a 24 horas de anticipación

PEREZ HERRERA WASHINGTON SALVADOR

Observación: _____

"ESTE DOCUMENTO NO ES UNA SOLICITUD DE EXAMEN Y/O PROCEDIMIENTO"

CONSULTA DE COBERTURA DE SALUD

Ingrese los datos solicitados

Número de documento de Identificación: 0701038754

Fecha de Cobertura de Seguro de Salud: 26-02-2020



Ingrese el valor mostrado en la imagen:



Código Verificación

Consultar

Nueva consulta

PEREZ HERRERA WASHINGTON SALVADOR

Fecha de consulta: 26-02-2020 11:28

Fecha Nacimiento: 01/03/1955

Edad: 64

IESS, ISSFA, ISSPOL

Seguro	Tipo de seguro	Mensaje	Registro de Cobertura de Atención de Salud
IESS	Tipo de Afiliación No Definida	Afiliado No se Encuentra Activo en Ninguna Empresa	No registra cobertura
ISSFA	BENEFICIARIO MILITAR	OK	Si registra cobertura
ISSPOL	No registra cobertura. Ciudadano no encontrado	NO	No registra cobertura

* La información Histórica reflejada corresponde a datos desde Junio 2010

RED PRIVADA COMPLEMENTARIA

RUC de empresa	Nombre del Financiado	Identificación del Beneficiario	Nombres del Beneficiario	Apellidos del Beneficiario
1792092051001	INMEDICAL S. A.	0701038754	WASHINGTON SALVADOR	PEREZ HERRERA

* La información Histórica reflejada corresponde a datos desde Agosto 2017

Enlaces Oficiales de consulta de cobertura de salud: IESS (<http://www.iesg.gob.ec>)

Coordinación Zonal / - Salud
Dirección Distrital 07 d05 Arenillas - Huacillas - Las Lajas-Salud / Gestión
Administrativa

El/la GARCIA SABANDO GUSTAVO ALEXANDER, de 55 años de edad, con Cédula de Identidad 1302239510, es atendida por el Área de Consulta Externa el día 1 del mes de diciembre del año 2020, a las 8h00am; para recibir atención médica, para control de su enfermedad de base HIPERTENSION ARTERIAL (110), encontrándose al momento controlado.

Es todo lo que puedo CERTIFICAR en honor a la verdad. Según consta en el Registro de HISTORIA CLINICA que reposa en esta institución.

Arenillas, 1 de diciembre del 2020

Dra. Damaris Sanchez S.
MEDICINA FAMILIAR
CL. 070-000077

Dra. Damaris Sanchez Sandoval
MÉDICO DE FAMILIA ANIDADO ARENILLAS

[illegible]

Coordinación Zonal / - Salud
Dirección Distrital 07 c/05 Arendillas - Huacullas - Las Lajas Salud / Gestión
Administrativa

El/la GARCIA SABANDO GUSTAVO ALEXANDER, de 55 años de edad, con Cédula de Identidad: 1302239510, es atendida por el Área de Consulta Externa el día 1 del mes de diciembre del año 2020, a las 8h00am, para recibir atención médica, para control de su enfermedad de base HIPERTENSION ARTERIAL (110), encontrándose al momento controlado.

Arenillas, 1 de diciembre del 2020

Dr. Dumerys Sanchez
MEDICINA FAMILIAR
CL. 070-000577

Dra. Damaris Sanchez Sandoval
MÉDICO DE FAMILIA ANIDADO ARENILLAS

[illegible]

HOSPITAL DE ESPECIALIDADES FF.AA. N° 1

QUESERAS DEL MEDIO S-N Y AV. GRAN COLOMBIA
Quito - Pichincha

FORMULARIO 10 - LABORATORIO CLINICO

SOLICITUD DE EXAMENES

Fecha: 29-ENE-2020 10:07:42

Página 1 de 1

SERVICIO Consulta Externa

SALA:

CAMA

PRIORIDAD

☐

URGENTE

☐

RUTINA

☐

CONTROL

EXAMEN: 4009414

HISTORIA CLINICA 44462

Cédula: 1704344132

Apellido Paterno	Apellido Materno	Primer Nombre	Segundo Nombre
SANCHEZ	BENAVIDES	COSME	RENAN
Situación Financiera: Militar Pasivo			

QUIMICA

SOLICITUD: 1595021

Fecha de Solicitud: 29-ENE-2020

Edad: 63 años Sexo: Masculino

Fecha de Toma: 12-OCT-2020

TURNO #: 11 --- FECHA: 12/10/2020 06:32:0

Médico Solicitante DAVILA AGUILAR LUIS PATRICIO

Dpto. Solicitante MEDICINA INTERNA

Diagnóstico Pri: E03 OTROS HIPOTIROIDISMOS

Diagnóstico Sec:

Diagnóstico Exm: E03 OTROS HIPOTIROIDISMOS

Datos Clínicos:

PACIENTE PORTADOR DE HIPOTIROIDISMO Y DIABETES SE SOLICITA EXMANES DE CONTROL

DETERMINACIONES

GLUCOSA BASAL Y 2 H POSTPRANDIAL

NITROGENO UREICO (BUN) /UREA

CREATININA

HDL-LDL

TRIGLICERIDOS

COLESTEROL

ACIDO URICO

DR. LUIS P. DAVILA A.
MED. INTERNA
RUC No 6134

DAVILA AGUILAR LUIS PATRICIO

Libro: 23 Folio: 58 N°: 174



HOSPITAL DE ESPECIALIDADES FF.AA. N° 1

QUESERAS DEL MEDIO S-N Y AV. GRAN COLOMBIA

Quito - Pichincha

FORMULARIO 12 - IMAGENOLOGIA

SOLICITUD DE EXAMENES

Fecha: 29-ENE-2020 10:07:41

Página 1 de 1

SERVICIO Consulta Externa

SALA:

CAMA

PRIORIDAD

☐ URGENTE

☐ RUTINA

☐ CONTROL

EXAMEN: 4009407

HISTORIA CLINICA 44462

Cédula: 1704344132

Apellido Paterno	Apellido Materno	Primer Nombre	Segundo Nombre
SANCHEZ	BENAVIDES	COSME	RENAN
Situación Financiera: Militar Pasivo			

ENDOCRINOLOGIA

SOLICITUD: 1595021

Fecha de Solicitud : 29-ENE-2020

TURNOS: 11 -- FECHA: 12/10/2020 06:32:0

Edad : 63 años Sexo : Masculino Fecha de Toma : 12-OCT-2020

Médico Solicitante DAVILA AGUILAR LUIS PATRICIO

Dpto. Solicitante MEDICINA INTERNA

Diagnóstico Pri : E03 OTROS HIPOTIROIDISMOS

Diagnóstico Sec :

Diagnóstico Exm E78 TRASTORNOS DEL METABOLISMO DE LAS LIPOPROTEINAS Y OTRAS LIPIDEMIAS

Datos Clínicos :

PACIENTE PORTADOR DE HIPOTIROIDISMO Y DIABETES SE SOLICITA EXMANES DE CONTROL

DETERMINACIONES

TSH

HEMOGLOBINA GLICOSILADA

FT4

DR. LUIS P. DAVILA A.
MEDICINA INTERNA
F. 246 No. 6134

DAVILA AGUILAR LUIS PATRICIO

Libro: 23 Folio: 58 N°: 174



HOSPITAL DE ESPECIALIDADES FF.AA. N° 1

RESUMEN DE PEDIDOS

Fecha: 29-ENERO-2020

PATRICIO DAVILA

Página 1 de 1

N.C. : 44462 Paciente : SANCHEZ BENAVIDES COSME RENAN

Fecha Atencion 29-ENERO-2020 0:0:0

Situación Financiera: Militar Pasivo

PRESCRIPCION

MEDICINA INTERNA

BP

OMEGA 3 CAPSULAS # 100

ATORVASTATINA 20MG TAB #100

METFORMINA 500MG TAB#100

INDICACIONES

DIETA BAJA EN GRASAS, HARINAS Y AZUCARES

OMEGA 3 TOMAR 1 CAPSULA CON ALMUERZO

ATORVASTATINA TOMAR 1 TABLETA A LAS 21H00

METFORMINA UNA TABLETA EN LA MAÑANA

CONTROL CON RESULTADOS

Próximo Turno Consulta Ext.	Fecha Hora	Turno #	Médico
OFTALMOLOGIA	30/ENE/2020 09:00	1	OFTALMOLOGIA C2-DR. ESCOBAR I.
NEUROLOGIA	03/MAR/2020 12:42	13	NEUROLOGIA C3-DR. VILLA F.
TRAUMATOLOGIA Y ORTOPEDIA	16/MAR/2020 10:00	4	TRAUMATOLOGIA C3B-DR. POZO-COLUMNA
MEDICINA INTERNA	15/OCT/2020 12:00	10	MEDICINA INTERNA C4-DR. DAVILA L.
Próximo Turno Procedimiento	Hora Agenda	Turno #	Descripción

TORNOS

Acuda a la cita 30 minutos antes

Si no va a asistir por favor llamar al telefono
3968300 ext. 1245

SR. USUARIO:

- Si usted es afiliado al ISSFA o Dependiente debe acercarse directamente al Consultorio.
- Si es Conscripto, Aspirante a Oficial y Tropa acercase a Crédito y Cobranzas.
- Los pedidos de cambio de turno se podran hacer con 72 a 24 horas de anticipación

SANCHEZ BENAVIDES COSME RENAN

Observación:

SANGRE: Presentarse en el Laboratorio Clinico, en ayunas a partir de las 07h00

DR. LUIS P. DAVILA A.
MEDICINA INTERNA
F. 246 No. 6134

HOSPITAL DE ESPECIALIDADES FF.AA. N° 1

QUESERAS DEL MEDIO S-N Y AV. GRAN COLOMBIA
Quito - Pichincha

FORMULARIO 10 - LABORATORIO CLÍNICO

SOLICITUD DE EXAMENES

Fecha: 29-ENE-2020 10:07:42

Página 1 de 1

SERVICIO Consulta Externa

SALA:

CAMA

PRIORIDAD

☐

URGENTE

☐

RUTINA

☐

CONTROL

EXAMEN: 4009415

HISTORIA CLINICA 44462

Cédula: 1704344132

Apellido Paterno	Apellido Materno	Primer Nombre	Segundo Nombre
SANCHEZ	BENAVIDES	COSME	RENAN
Situación Financiera: Militar Pasivo			

HEMATOLOGIA(SANGRE)

SOLICITUD: 1595021

Fecha de Solicitud: 29-ENE-2020

Edad: 63 años

Sexo: Masculino

Fecha de Toma: 12-OCT-2020

TURNO #: 11 --- FECHA: 12/10/2020 06:32:0

Médico Solicitante: DAVILA AGUILAR LUIS PATRICIO

Dpto. Solicitante: MEDICINA INTERNA

Diagnóstico Pri: E03 OTROS HIPOTIROIDISMOS

Diagnóstico Sec:

Diagnóstico Exm: E03 OTROS HIPOTIROIDISMOS

Datos Clínicos:

PACIENTE PORTADOR DE HIPOTIROIDISMO Y DIABETES SE SOLICITA EXMANES DE CONTROL

DETERMINACIONES

BIOMETRIA HEMATICA

DR. LUIS DAVILA A.
MEDICINA INTERNA
F. 265 NO. 6134

DAVILA AGUILAR LUIS PATRICIO

Libro: 23 Folio: 58 N°: 174





UROCLINIC

CLÍNICA DE UROLOGÍA

DR. JOSÉ MEDINA COELLO
UROLOGO-ONCOLOGO

CERTIFICO

Yo, José Medina Machuca Médico Cirujano de la Clínica de Urología Uroclínica Cia. Ltda. certifico que el Sr. JORGE RAUL CRIOLLO con C.I. 0101231876 paciente postoperado de PROSTECTOMIA RADICAL con estudio de anatomía patológica de T3N0M0.

Es todo en cuanto puedo decir en honor a la verdad, autorizando al peticionario hacer de este documento el uso que creyere conveniente.

Cuenca, 03 de febrero del 2020

Dr. José Medina Coello
UROLOGO-ONCOLOGO
UNIVERSIDAD N° 14-0011
SECTOR 14-0011

UROLOGIA ONCOLOGICA
MSP Libro 1 Folio 327 N° 947
SECTOR 14-0011


Dr. José Medina Coello

UROLOGO-ONCOLOGO



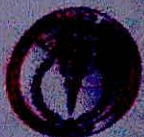

HOSPITAL DE DIVISIÓN DE LA III D.E. "TARQUI"
SERVICIO DE IMAGEN

Cuenca, 28 de octubre de 2019.

NOMBRE: GAIBOR VARGAS JUAN JOSE
EDAD: 64 AÑOS.
EXAMEN: RX. COLUMNA LUMBAR AP-L

INFORME:

La densidad ósea está conservada. Escoliosis de convexidad izquierda.
Rectificación de la lordosis.
Los cuerpos vertebrales con altura conservada. Los espacios intersomáticos se observan disminuidos predominantemente en L4-L5, se identifica esclerosis subcondral de las plataformas con ensanchamiento por osteofitos marginales.
Los pedículos, láminas, apófisis transversas y procesos espinosos con esclerosis en L5-S1.
Fenómeno de vacío (gas intradiscal) a nivel de L2-L3, y L3-L4.
Luxación posterior del coxis.

Conclusión: Espondiloartrosis- espondilosis.
Luxación posterior del coxis.

Atentamente;

Dra. Mónica Cajas P.
ESPECIALISTA EN IMAGENOLÓGIA



Dra. Mónica Cajas Palomino
MÉDICO ESPECIALISTA EN IMAGENOLÓGIA

DEPARTAMENTO DE IMAGENOLOGIA

Cuenca, 31 de octubre 2019

PACIENTE: SR. GAIBOR VARGAS JUAN JOSE
EDAD: 64 AÑOS
EXPLORACION: RM DE COLUMNA LUMBAR
SOLICITADO POR: ISSFA

PROTOCOLO: Se realizó RMN de la columna lumbar sin contraste con secuencias T1, T2, y MIELO con adquisiciones en planos axiales, coronales y sagitales.

INFORME: Hipointensidad de los discos intervertebrales lumbares, como signos de deshidratación y degeneración. Disminución de amplitud del espacio intersomático L4-L5. Esclerosis ósea de la plataforma vertebral superior de L5 e inferior de L4. Desviación izquierda del eje vertical lumbar.

Formación de osteofitos marginales laterales en forma de puentes óseos a nivel de L4-L5. A nivel de L4 se aprecia imagen focal hiperintensa en T1 y T2 con un tamaño aproximado de 7 x 7 mm.

En cortes axiales se aprecia, protrusión central y paramedial bilateral del disco intervertebral L2-L3, que condiciona disminución de amplitud de los agujeros de conjunción en forma bilateral, con compresión de las aferencias radiculares. Abombamiento multicéntrico del disco intervertebral L3-L4, sin compresión de las aferencias radiculares. Extrusión central y foraminal bilateral del disco intervertebral L4-L5, que condiciona estrechez de los agujeros de conjunción en forma bilateral, con compresión y amputación de las aferencias radiculares. Protrusión central y foraminal izquierda del disco intervertebral L5-S1, que condiciona disminución de amplitud del agujero de conjunción izquierdo y compresión de las aferencia radicular homolateral.

Hipertrofia del ligamento amarillo en el bloque L4-L5, que condiciona disminución de amplitud del canal medular.

Como hallazgo en polo superior de riñón izquierdo se aprecia imagen redondeada con intensidad líquido con un tamaño aproximado de 35 x 30 mm.

INTERPRETACION:

- Espondiloartrosis lumbar
- Imagen compatible con hemangioma a nivel de L4
- Canal medular estrecho segmento L4-L5.
- Desviación izquierda del eje vertical lumbar.
- Como hallazgo quiste simple renal izquierdo.
- Correlación clínica.

ATT.

DR. CARLOS ASTUDILLO P.
MEDICO RADIOLOGO**Dr. Carlos Astudillo P.**
MEDICO RADIOLOGO
RSP 11033

Riobamba, 01 de Diciembre 2020

CERTIFICADO

Certifico haber atendido al paciente QUISNIA PAGUAY MARTIN, CI 0601188206, el paciente acude con sintomatología compatible con HIPERTENSIÓN ARTERIAL + POLIGLOBULIA (CIE10 I10), se recomienda medicación antihipertensiva, dieta hiposódica, controles periódicos, además medidas generales de prevención y promoción en salud.

Es todo cuanto puedo certificar.

ATENTAMENTE


Dr. Edicson García Vite
MEDICINA GENERAL - EMERGENCIAS MÉDICAS
REGISTRO 1008-2018-1942384
REGISTRO 1008-2017-1916638
DR. EDICSON GARCÍA V.

UNIDAD	NOMBRE	APELLIDO	SEXO (H-M)	EDAD	N° HISTORIA CLÍNICA		
HOSPITAL GENERAL HOSNAG	VALLEJO BERRONES ERNESTO EDGAR		M	54a11m0d	0905795324		
MOTIVO DE CONSULTA							
PACIENTE VA A SER INTERVENIDO DE HERNIA UMBILICAL E INGUINAL PREQUIRURGICO							
ENFERMEDAD O PROBLEMA ACTUAL							
PACIENTE VARON DE 55 AÑOS TRABAJO COMO CHOFER RIESGO DE NEUMOCONIOSOS ANTECEDENTE DE SINTOMAS DE BRONQUITIS TRES VECES AL AÑO NEGATIVA SINTOMATOLOGIA PULMONAR CAMPOS PULMONARES VENTILADOS NO RUIDOS AGREGADOS RX DE TORAX NO LESIONES PLEUROPULMONARES ESPIROMETRIA DENTRO DE PARAMETROS DE NORMALIDAD RIESGO NEUMOLOGICO III/IV							
ANTECEDENTES PERSONALES Y FAMILIARES							
Fuente de Información: A, Parentesco: A							
Peso: 86.90 Kilos Talla: 1.61 IMC: 33.56							
P. Cefalico: 0							
Pr. Diastolica: 70			Pr. Sistolica: 130				
Temperatura: Bucal: 37.00							
Fr. Respiratoria: 20			Fr. Cardiaca: 78				
EXAMEN FISICO REGIONAL:							
CARA: SIN EVIDENCIAS PATOLOGICAS							
CUELLO: SIN EVIDENCIAS PATOLOGICAS							
TORAX: SIN EVIDENCIAS PATOLOGICAS							
PIEL: SIN EVIDENCIAS PATOLOGICAS							
CABEZA: SIN EVIDENCIAS PATOLOGICAS							
ABDOMEN: SIN EVIDENCIAS PATOLOGICAS							
INGLE-PERINE: SIN EVIDENCIAS PATOLOGICAS							
EXTREMIDADES: SIN EVIDENCIAS PATOLOGICAS							
DIAGNOSTICOS							
K40.0 Hernia inguinal bilateral con obstrucción, sin gangrena			PRESUNTIVO				
SOLICITUD DE EXAMENES							
RECETA							
Generico	Comercial	Presentación	Cant.	Dosis	Frecuencia	Observacion	Dias
PLAN DE TRATAMIENTO/OBSERVACION GENERAL							

ESTABLECIMIENTO	NOMBRE	APELLIDO	SEXO (H-M)	EDAD	N° HISTORIA CLINICA
HOSPITAL GENERAL HOSNAG	VALLEJO BERRONES	ERNESTO EDGAR	M	65a0m27d	0905795324

VALORACION PREOPERATORIA: PACIENTE DE 65 AÑOS NACIDO DURAN Y RESIDE EN MILAGRO. APP: NO DIABETICO, NO HIPERTENSO, NO ALERGICO A MEDICAMENTOS AL MOMENTO EN PROGRAMA DE CIRUGIA DE HERNIAS LUCIDO ORIENTADO PULMONES VENTILADOS CORAZON RITMICO NO SOPLOS EKG 28-10-2020 BLOQUEO INCOMPLETO DE RAMA DEECHA Y EXTRASISTOLIA VENTRICULAR LABORATORIO: 21-09-2020 GLUCOSA, CREATININA, HTO, TP Y TTP NORMAL RX TORAX: 09-09-2020 NORMAL ERGOMETRIA 17-11-2020 NEGATIVA PARA ISQUEMIA CAPACIDAD FISICA BAJA 4 METS HOLTER DE EKG 09-10-2020 EXTRASISTOLIA VENTRICULAR (3%) TSH 30-10-2020 NORMAL RIESGO CARDIOLOGICO SIN RECOMENDACIONES MEDICAS ANTITROMBOTICAS ATENOLOL TAB 50 MG MEDIA RPM: HEPARINA DE BAJO PESO MOLECULAR 0.650 10 HORAS DESPUES DE CIRUGIA Y 0.00 MIENTRAS ESTE HOSPITALIZADO. NOTA SOPORTE BASADO EN PROTOCOLO ADEMAS LEE MSP APROBADO EN CUENCA 2015.2

ANTECEDENTES PERSONALES Y FAMILIARES

Fuente de Información: A. Parentesco: A.

Peso: 87.00 Kilos Talla: 1.58 IMC: 34.65

P. Celáico: 0

Pt. Diastólica: 60

Temperatura Bucal: 37.00

Ft. Respiratoria: 12

Pt. Sistólica: 120

Ft. Cardíaca: 66

EXAMEN FISICO REGIONAL:

CARA: SIN EVIDENCIAS PATOLOGICAS
CUELLO: SIN EVIDENCIAS PATOLOGICAS
TORAX: SIN EVIDENCIAS PATOLOGICAS
PIEL: SIN EVIDENCIAS PATOLOGICAS
CABEZA: SIN EVIDENCIAS PATOLOGICAS
ABDOMEN: SIN EVIDENCIAS PATOLOGICAS
INGLIE-PERINE: SIN EVIDENCIAS PATOLOGICAS
EXTREMIDADES: SIN EVIDENCIAS PATOLOGICAS

DIAGNOSTICOS

K40.9: Hernia inguinal unilateral o no especificada, sin obstrucción ni gangrena
I49.3: Desplazación ventricular prematura

DEFINITIVO CONTROL

DEFINITIVO INICIAL CONFIRM POR LAB

SOLICITUD DE EXAMENES

RECETA

Generico	Comercial	Presentación	Cant.	Dosis	Frecuencia	Observación	Días
ATENOLOL	IDEN	TAB 50	90	1/2	CADA DIA	8PM	160

PLAN DE TRATAMIENTO/OBSERVACION GENERAL

Nombres y Firma del Médico:

HOSPITAL DE
HOSNAG
N° 4883
30

Fecha y hora de la consulta:

18/11/2020 08:20:08:40

SALINAS PACHECO FREDY VICENTE
CARDIOLOGIA
REG PROF MSP
#1103161475

Fecha de Impresión:

ISSFA INSTITUTO DE SEGURIDAD SOCIAL
Formulario de Trámite de Medicinas para

1 No Afiliado 2 Céd. Ident.		3 Apellidos y Nombres				
1 7 6 0 3 7 8 2 0 0		VALLEJO BERRONES ERNESTO				
2 0 9 0 5 7 9 5 3 2 4						
6 Reparto SERVICIO PASIVO (SP)		7 Localidad				
8 Céd. Identidad		9 Apellidos y Nombres				
0 9 0 5 7 9 5 3 2 4						
12 Domicilio		Provincia GUAYAS Ciudad GUAYAQUIL				
13 Calle y No.						
15 No. Historia Clínica		Fecha				
0905795324						
16 Unidad de Salud		HOSPITAL GENERAL HOSNAG				
17 Servicio		CARDIOLOGIA				
18 Ciudad		GUAYAQUIL				
19 Médico tratante		Dr. SALINAS PACHECO FREDY VICENTE				
20 Diagnóstico		I49.3				
21 Tratamiento		INDEFINIDO				
IV) RESOLUCIÓN		CTI				
F. Recepción		No. Resol.				
		2 2 1 7 2 0 0 0				
Ord	Medicamento	Presentación	Dosis	Cantidad	Duración Autorizada	Observación
1	ATENOLOL	TAB 50	1/2	90	TRIMESTRAL	6PM
OBSERVACION:						
Fecha 18/11/2020 0:00						
F. Resolución						
Médico Auditor						
Director de Salud						
Médico Tratante						
ISSFA TALONARIO DE TRAMITE DE MEDICINAS PARA ENFERMEDADES CRONICAS						
Grado						
Apellidos y Nombres del Afiliado						
Fecha de Presentación						
DD MM AAAA Resolución No.						
DD MM AAAA						

[illegible]

ECOSONIDO MILAGRO

UNIDAD DE DIAGNÓSTICO POR IMÁGENES

Torres 617 Carlos Chiriguaya
 phone: 0991122301
 096620217
 www.facebook.com/ecosondomilagro
 - médico: Jorge Rosero - IMAGENOLOGO
 - técnico: Jhon Tovar



Abdominal Total
 Fecha Exam: 30/1/2020
 Location: Milagro
 Equipo usado: MINDRAY DP-20

PESO KI PRESIÓN ARTERIAL SATURACIÓN %

INFORME ECOGRÁFICO

Hígado: Textura homogénea parénquima de aspecto normal conductos intra y extra hepáticos dilatados, tamaño 14.57 cm lóbulo derecho en inspiración profunda, capsula regular no contiene colecciones quísticas.

Vesícula biliar/Vías biliares: Ausente no se observan no se aprecian cálculos residuales, no se aprecian colecciones, colédoco con caracteres normales.

Páncreas: Heterogéneo de bordes regulares.

Bazo: Textura homogénea, ecogenecidad normal.

No líquido libre en cavidad peritoneal.

Intestinos: Imagen hidroaérea aumentada, marco cólico regular con capas intestinales homogéneas, en flanco derecho se visualiza apéndice cecal normal.

Vejiga: Poco Distendida, sin presencia de litos ni masas, bordes regulares.

Próstata: Mide L 2.63 AP 2.18 T 2.76 cm peso 25 gr. De bordes regulares con reflejo hiperecoico que corresponde a cada acetábulo con textura homogénea.

Riñones: Ambos riñones en situación y movilidad conservada, sus contornos son regulares, seno renal ecoico corteza periférica hipoeicoica, superficie lisa, el espesor promedio del parénquima normal, su ecogenecidad conserva la relación con la del parénquima hepático y esplénico.

Derecho de tamaño mide 10.49 x 5.40 cm de diámetro, a nivel del sistema colector se aprecia arenilla en escasa cantidad.

Izquierdo de tamaño mide 10.07 x 5.44 cm de diámetro, a nivel del sistema colector se aprecia arenilla en escasa cantidad.

No se aprecian hidronefrosis, buena diferenciación cortico medular.

El espacio retroperitoneal sin imágenes expansivas, área peritrenal sin alteraciones.

ID: Esteatosis II-III Aerocolia Arenilla Renal Bilateral

Dr. Jorge Rosero Rosero
 REG MSP-L VIF 24470 5946
 ESPECIALISTA EN IMAGENOLOGIA



"EcoSonido"
 Dra. Zaida Vique
 REG MSP-L VIF 24470 5946
 RUC 091612341300

A SALUD NO TIENE PRECIO, EL QUE LA ARRIESGA ES UN NECI





Atuntaqui, 01 de Diciembre del 2020

CERTIFICADO MEDICO

Mediante el presente certifico que el Sr. Remigio Patricio Artieda Espinosa con Cedula de Ciudadanía 1001303104 se encuentra en tratamiento por Enfermedad crónica metabólica **HIPERTENSION ARTERIAL (CIE10: I10)**, la cual se encuentra bajo cuidados y controles médicos permanentes.

Es todo lo que puedo CERTIFICAR en honor a la verdad.



Dra. Lucía Furlan G.
MÉDICO GENERAL
4214784897

Dra. Lucía Furlan G.
Médico Cirujana General.

Quito, Gaspar de Villaruell 1100 y 6 de Diciembre Piso 2
Atuntaqui, Atahualpa y Rocafuerte
0991952007/0995968490

CONSULTORIOS MEDICOS

PICHINCHA

DR. LUIS ROJAS CEVALLOS

CIRUJANO CARDIOVASCULAR Y TORACICO

Cardiología - Electrocardiografía - Cirugía de corazón, tórax y pulmones
Tratamiento de várices y de Hiperhidrosis mediante simpatectomía videotorascópica

Quito, 02 de Diciembre de 2020

C E R T I F I C A D O M E D I C O

Por medio del presente certifico que el Señor **ARTIEDA ESPINOSA REMIGIO PATRICIO**, CI: 1001303104 es portador de **Hipertensión Arterial Código CIE10: I10**, en tratamiento continuo desde hace algunos años, tiempo en el que ha venido a controles cardiológico periódicos.

Actualmente con medicación antihipertensiva específica y con manejo de crisis hipertensivas ocasionales que han evitado el empeoramiento de su condición cardíaca, a pesar de ello, y, debido sus comorbilidades, se encuentra en clase funcional II de la NYHA.

Es lo que puedo certificar en honor a la verdad, autorizando al interesado hacer uso del presente en los fines que considere pertinente

Atentamente,



Dr. Luis Rojas Cevallos

Dr. Luis Rojas Cevallos
CIRUJANO CARDIOTORACICO
REG. MSP: L1F4 No. 11

CIRUJANO CARDIOTORACICO

Código MSP: L1F4No.11

Correo electrónico: corneliorojas rc@hotmail.com

El Ángel, 03 de diciembre del 2020

CERTIFICADO MEDICO

A petición verbal del interesado:

Certifico que el Sr. CHANDI ESTRADA PEDRO ANALIAS con CC 0400614954 es atendido en esta casa de salud, presenta un cuadro de VITILIGO CIE 10 (L80)

Diagnosticado desde hace 4 años, mismo que debe permanecer con controles clínicos, de laboratorio periódicamente y tratamiento con medicina permanente.

Es todo cuanto puedo certificar y para constancia se encuentran en los registros de la historia clínica de la institución.

Atentamente,


CENTRO DE SALUD B EL ÁNGEL
IESS

Dra. Georgina Enriquez
Médico del centro de salud tipo B
IESS el Ángel
MSP- L: 16 F: 28 N: 84
1711766319