



DR. VICTOR LOJA RIVERA
CARDIOLOGO

Guayaquil, 22 de septiembre 2020

CERTIFICADO

Por medio de la presente certifico que la señora, ZAMORA AVELINO ALICIA ARACELY, de 65 años de edad con cedula de identidad 0904174844 acudió a mi consulta privada el día de hoy 22 de septiembre del presente a control cardiológico debido a Hipertensión Arterial. Debo indicar que la señora Zamora acude regularmente a sus controles debido a su enfermedad Hipertensiva desde el 17 de julio del 2008. Al momento paciente tranquila asintomático cardiovascular.

PA 140/80

EKG: Normal

Debo indicar que una vez realizado el estudio clínico así como los estudios complementarios adicionales tales como Electrocardiograma, Mapa concluyo que el antes mencionado paciente se encuentra en buen estado de salud

ID: HIPERTENSION ARTERIAL (I10)

Dr. Victor Loja R.
CARDIOLOGO
REG. SAN. 4805
LIBRO VI FOLIO 1222

DR. VICTOR LOJA RIVERA
CARDIOLOGO
Reg San 4805 Libro VI Folio 1222
C.I. 0908664451



**DR. VICTOR LOJA RIVERA
CARDIOLOGO**

Guayaquil, 22 de septiembre del 2020

NOMBRE: ZAMORA AVELINO ALICIA

EDAD: 65 AÑOS

SEXO: FEMENINO

PA: 140/80

FC: 70x

P: 90ms

PR: 160ms

QRS: 73ms

QT: 385ms

ST: Normal

T: Invertida: AVR VIV2

ST: Normal

ID: EKG DENTRO DE LIMITES NORMALES


Dr. Victor Loja R.
CARDIÓLOGO
REG. SAN. 4805
LIBRO VI FOLIO 1224
DR. VICTOR LOJA RIVERA
CARDIOLOGO

Dirección: Avda. 8 de abril y Juan Montalvo teléfono: 0998446385 email

DR VICTOR LOJA RIVERA
CARDIOLOGO

CONSULTORIO: AVENIDA 8 DE ABRIL Y JUAN MONTALVO
Email: vm1r1964@gmail.com telefono 0998446385
HOLTER - MAPA - PRUEBA ESFUERZO - EKG

NOMBRE Alicia Zamora
FECHA 22-09-20

- ① EXFUERZO PCT 5/160/25
20 TM
- ② ACCOVASTIN 20mg # 20 TM
- ③ EGUIL # 20 TM



Dr. Victor Loja R.
CARDIOLOGO
REG. SAN. 6861
LIBRO VI FOLIO 4222

DR VICTOR LOJA RIVERA
CARDIOLOGO

CONSULTORIO: AVENIDA 8 DE ABRIL Y JUAN MONTALVO
Email: vm1r1964@gmail.com telefono 0998446385
HOLTER - MAPA - PRUEBA ESFUERZO - EKG

NOMBRE
FECHA

- ① EXFUERZO PCT 5/160/25
1 c/MANANA
- ② ACCOVASTIN 20
1 c/NUCHE
- ③ EGUIL
1 c/NUCHE



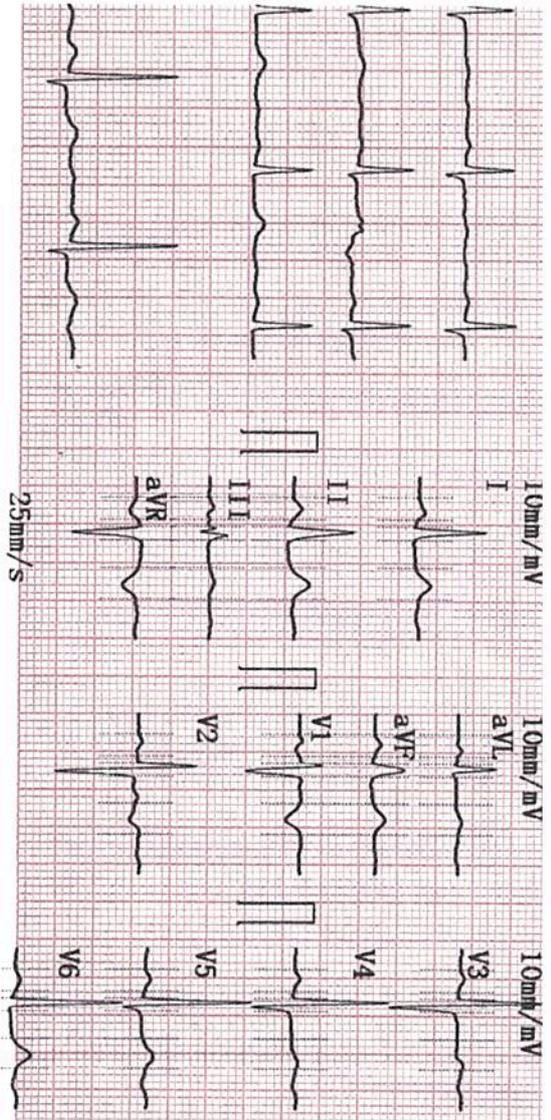

1970-11-02 23:57

ID :
 Nombre :
 Sexo :
 Talla :
 SIS :
 DIAS :
 Edad :
 Peso : kg

HR [bpm] : 70
 PR Interval [ms] : 160
 P Duration [ms] : 120
 QRS Duration [ms] : 73
 T Duration [ms] : 168
 QT/QTc [ms] : 385/414
 P/QRS/T Axis [deg] : 43.1/40.2/46.3
 R(V5)/S(V1) [mV] : 1.39/0.70
 R(V5)+S(V1) [mV] : 2.09

<< Conclusión >>

Ritmo sinusal normal;
 Eje eléctrico cardíaco normal;
 V3 V4 V5 Onda T anormal;

Informe nec. confirm. médica

Médico _____



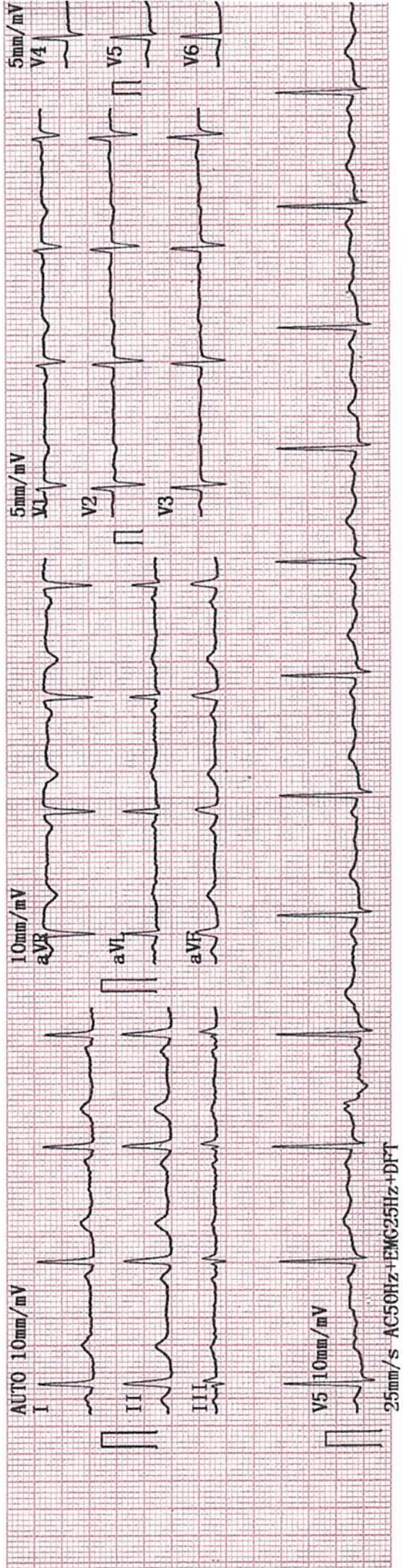

L1D1+ZH52GMA+ZH05CV s/mm52

A_m/mm01 5A
 A_m/mm01 5A
 A_m/mm01 0L1V
 A_m/mm01 0L1V

