



Sistemas Médicos

UNIVERSIDAD SAN FRANCISCO DE QUITO

Quito DM, 8 de diciembre del 2021

CERTIFICADO

A quien interese

Certifico que he atendido al Sr. Ángel Francisco Baquerizo Freile, con cédula de ciudadanía 1703410280 y con historia clínica número 371230. Al mencionado paciente se le realizó una polipectomía el día 18 de octubre del presente. Por las características del pólipo encontrado, fue necesario realizar una infiltración de la submucosa para elevar la lesión y posterior resección de este con asa diatérmica.

Por solicitud de la administración, confirmo que dicho procedimiento consta en el tarifario de la institución que es exactamente lo que se facturo ese día.

Atentamente,

Dr. Carlos Castillo Albán

Dr. Carlos Castillo Albán
Gastroenterología
Endoscopia Terapéutica
Ultrasonido Endoscópico
EMP Libro 1 "A" Folio 8 N.º 22

CITAS MÉDICAS Telf.: 39 49 000 o en la web: www.sime.com.ec

Cumbayá: Paseo San Francisco Local LS 213, subsuelo 2, Av. Interoceánica y Chimborazo. Telf: (593-2) 297 19 16. Cel: 099 830 36 91

Los Chillos: Av. General Enriquez y Av. Ilaló, Sector El Triángulo. Telfs: 286 22 98, 286 64 01. Cel: 099 271 73 27

La Carolina: Noruega N33-C y Suiza. Edif. Coopseguros PB. Telfs: 292 16 20, 292 35 88. Cel: 098 350 81 20

Carapungo: Portal Shopping, Av. Simón Bolívar y Av. Panamericana Norte. Telfs: 3965231, 3965232. Cel.: 098 135 31 26

Manta: Mall El Pacifico local P2-033, Calle 23 S/N Av. Circunvalación. Telfs.: (05)370 0230. Cel.: 099 703 4743



Lunes 20/09/2021.
08:00am.

Sistemas Médicos

PEDIDO DE PROCEDIMIENTOS

SIME-2103263

Nombre: BAQUERIZO FREILE ANGEL FRANCISCO
2021/09/13 Nhcl: 371330
Fecha: Edad 69 años 0 meses Fecha nacimiento: 1952-09-04

DIAGNÓSTICO

- 1 Enfermedad del reflujo gastroesofagico
- 2 Gastritis y duodenitis
- 3 Polipo del colon

Vigencia del pedido hasta el :

Descripción

COLONOSCOPIA

Cantidad Observaciones

1 colonoscopia con polipectomía

CASTILLO ALBAN CARLOS

Dr. Carlos Castillo Albán
Gastroenterología
Endoscopia terapéutica
RMSP Libro 1 "A" Folio 6 N°22

CITAS MÉDICAS Telf.: 39 49 000 o en la web: www.sime.com.ec

Cumbayá: Paseo San Francisco Local LS 213, subsuelo 2, Av. Interoceánica y Chimborazo. Telf: (593-2) 297 19 16. Cel: 099 830 36 91
Los Chillos: Av. General Enriquez y Av. Ilaló, Sector El Triángulo. Telfs: 286 22 98, 286 64 01. Cel: 099 271 73 27
La Carolina: Noruega N33-C y Suiza. Edif. Coopseguros PB. Telfs: 292 16 20, 292 35 88. Cel: 098 350 81 20
Carapungo: Portal Shopping, Av. Simón Bolívar y Av. Panamericana Norte. Telfs: 3965231, 3965232. Cel.: 098 135 31 26
Manta: Mall El Pacifico local P2-033, Calle 23 S/N Av. Circunvalación. Telfs.: (05)370 0230. Cel.: 099 703 4743



Sistemas Médicos

UNIVERSIDAD SAN FRANCISCO DE QUITO

Nombre: _____

Fecha: _____

CITAS MÉDICAS Telf.: 39 49 000 o en la web: www.sime.com.ec

Cumbayá: Paseo San Francisco Local LS 213, subsuelo 2, Av. Interoceánica y Chimborazo. Telf: (593-2) 297 19 16. Cel: 099 830 36 91
Los Chillos: Av. General Enriquez y Av. Ilaló, Sector El Triángulo. Telfs: 286 22 98, 286 64 01. Cel: 099 271 73 27
La Carolina: Noruega N33-C y Suiza. Edif. Coopseguros PB. Telfs: 292 16 20, 292 35 88. Cel: 098 350 81 20
Carapungo: Portal Shopping, Av. Simón Bolívar y Av. Panamericana Norte. Telfs: 3965231, 3965232. Cel.: 098 135 31 26
Manta: Mall El Pacifico local P2-033, Calle 23 S/N Av. Circunvalación. Telfs.: (05)370 0230. Cel.: 099 703 4743



SISTEMAS MEDICOS USFQ

Paseo San Francisco Local LS 213 Piso 1 Av. Interoceanica y Chimborazo

Gastroenterología - Endoscopia

Telefonos: +593 2 297 19 16 Cel. 0998303691

Paciente: ANGEL FRANCISCO BAQUERIZO FREILE

Medico: CARLOS CASTILLO ALBÁN

Edad: 69 AÑOS 1 MESES 14 DIAS

Fecha: 2021/10/18 09:07:00

Procedimiento: VIDEOCOLONOSCOPIA - OLYMPUS CF-H180AL





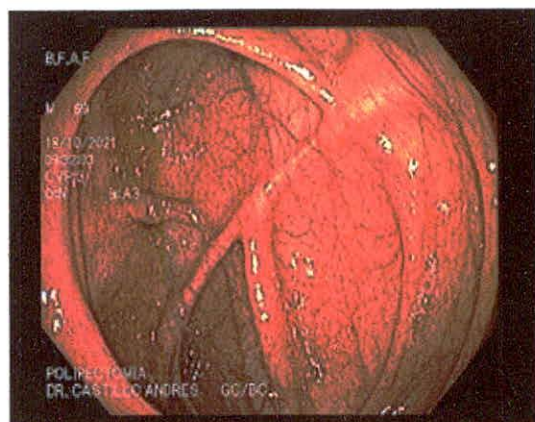

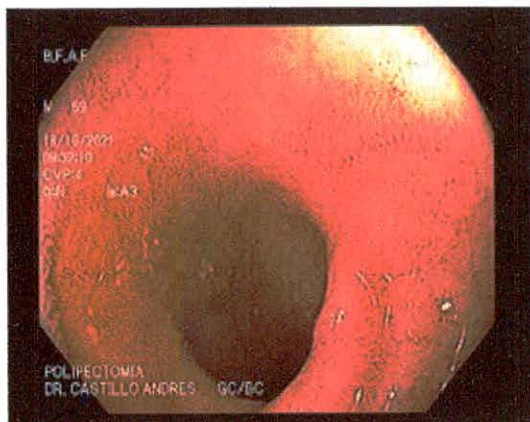

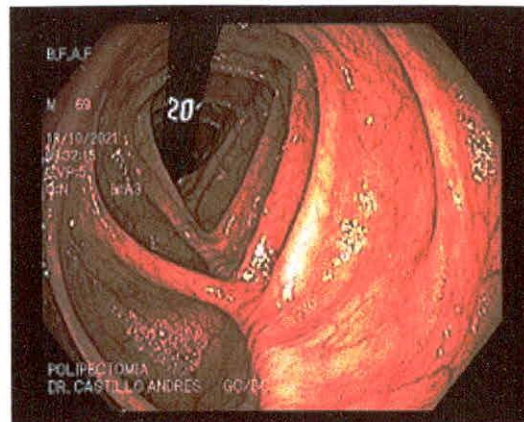

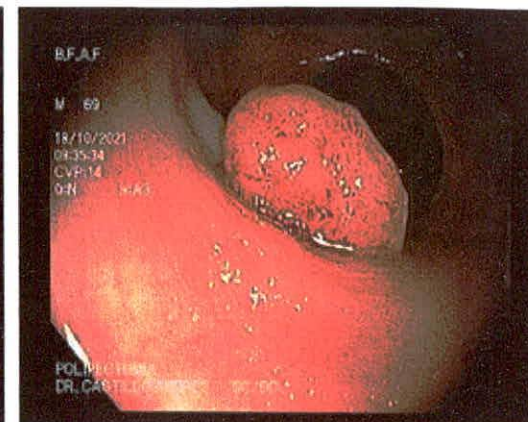

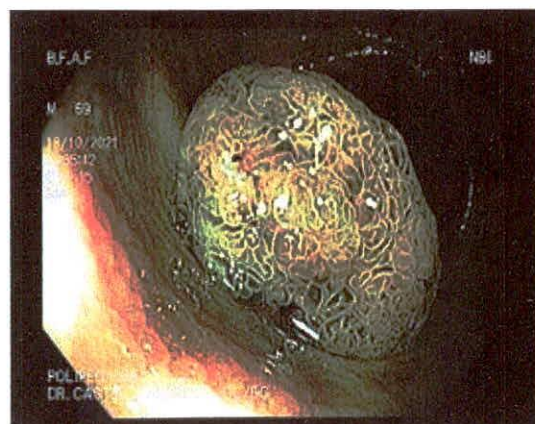

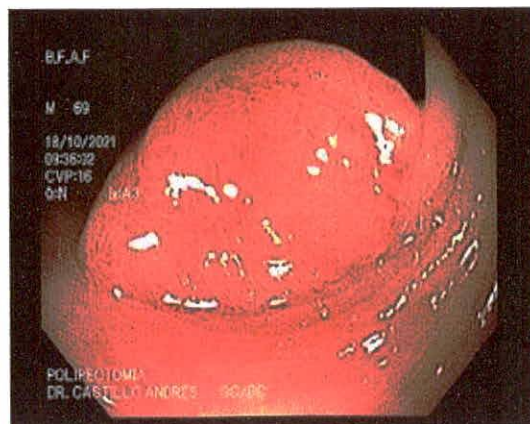

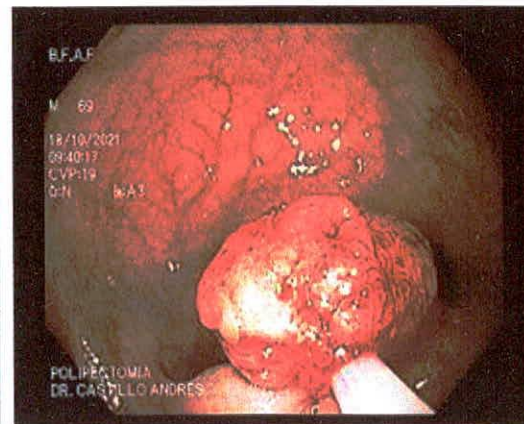

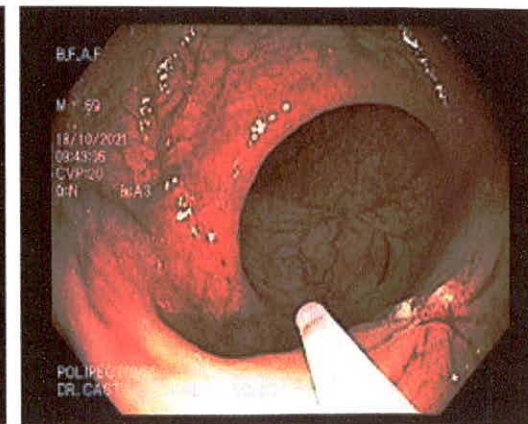

Sistemas Médicos
UNIVERSIDAD SAN FRANCISCO DE QUITO

INFORME ANATOMOPATOLÓGICO

Paciente: Sr. Ángel Francisco Baquerizo Freile **Sexo:** M **Edad:** 69 años

Solicitado por: Dr. Carlos Castillo **Fecha:** 18-10-2021

Biopsias: Pólipo de recto.

Informe # 4240-2021

MACROSCOPICO: Se recibe una estructura polipoide sésil que mide 1,7 y 1cms, superficie irregular de coloración acastañada y consistencia blanda.
Se procesa todo el material.

MICROSCOPICO: Los cortes muestran biopsia rectal que presenta lesión epitelial exofítica, túbulo vellosa, revestida por células alargadas con estratificación, atipia citoarquitectural leve, en lámina propia infiltrado inflamatorio crónico mixto. Algunas glándulas dilatadas con células caliciformes.
Margen de resección que se puede evaluar, libre.

DIAGNOSTICO: Biopsia de pólipo de recto.
ADENOMA TÚBULO-VELLOSO CON DISPLASIA DE BAJO GRADO.
MARGEN DE RESECCIÓN: LIBRE.

22-10-2021


Johanna Latta, MD
ANATOMO PATÓLOGA
Reg. Senescyt: 0764113334

Atentamente.

CITAS MÉDICAS Telf: 39 49 000 u en la web: www.sime.com.ec

Cumbaya: Páseo San Francisco Local 18 233, subnivel 2, Av. Interamericana y Chimborgate. Telf: 093 2120 0000 ext. 12

Los Chillos: Av. General Fariñez y Av. Baldo Sector El Triángulo. Telfs: 2862208, 2866402, ext. 0007717, 1

La Carolina: Nonoje SG3-C y Santa Tula Cospeguano PB. Telfs: 207 0620, 7023788, ext. 099 0909, 70

Carapungo: Portal Shopping, Av. Simón Bolívar y Av. Panamericana Norte. Telfs: 4065233, 4065232, ext. 0863195, 70

Manta: Mall El Pacifico Local P2-033, Calle 23 N 5, Av. Circunvalación. Telfs: 05 070 0230 ext. 00077